

SCANNER HOPITAL BEAUNE

Scanner hopital Beaune Avenue Guigone de Salins 21200 BEAUNE tel 03.80.22.57.55

Dr Valérie LIECHTI
10002152048

BEAUNE, le 01/10/2024

Examen demandé par : Dr VAGNER Ameline
Patient : Mme ROBERT-BETHUNE CORINNE

IDENTITE NATIONALE DE SANTE (INS)

N.Nais : ROBERT-BETHUNE
DDN : 11/01/1969
INSEE Nais : 95680

Pr.Nais : CORINNE

S : F

N.Matricule INS (NIR) : 269019568001932



INS non signée

Scanner thoracique injecté

INDICATION :

Terrain de DDB. Description d'une hypertrophie de l'artère bronchique droite 3 mm (diagnostic sur une hémoptysie abondante en juillet 2024).

TECHNIQUE :

Examen réalisé sur SCANNER BEAUNE GE REVO HD (mis en service le 15/01/2019)
70 cc de Xenetix 350.
DLP : 127. CTDI : 3.

RESULTATS :

Parfaite opacification du tronc de l'artère pulmonaire et de ses branches proximales qui apparaissent de calibre correct, symétrique. Pas d'embolie proximal.

On constate par contre une asymétrie de calibre de l'artère pulmonaire lobaire inférieure droite et de ses branches de division par rapport à ses homologues lobaires inférieurs gauches. Réduction régulière de son calibre.

Calibre satisfaisant de l'aorte thoracique.

Absence d'adénomégalie médiastinale.

Discret infiltrat ganglionnaire sus-hilaire droit.

Pas d'épanchement pleuropéricardique.

Défaut d'ampliation thoracique.

Syndrome bronchique diffus.

Remaniements séquellaires des apex notamment gauche.

Bronchectasies lobaires inférieures et à moindre degré lobaires supérieures droites siège de nombreuses impactions mucoïdes.

Micronodule calcifié séquellaire sous-pleural lobaire supérieur droit.

Absence d'image nodulaire suspecte.

Pas d'anomalie visible à l'étage supérieur de l'abdomen autant que l'on puisse en juger en contraste spontané.

Pas d'image suspecte au niveau des pièces squelettiques étudiées.

Appareil : GE REVO HD, N° 227583BT2 Date de mise en service :15/01/2019



IM2P

IMAGERIE MÉDICALE DES DEUX PROVINCES

IMAGERIE MÉDICALE DES DEUX PROVINCES

CÔTE-D'OR

Dijon

Cabinets de Radiologie :

Cabinet du Point Médical

Cabinet Saint-Bénigne

Cabinet Jean Jaurès

Cabinet Quetigny

Cabinet de la Tour Elithis

Maison Médicale Valmy

HPDB - Parc Valmy

Clinique du Parc-Drevon

Clinique de Talant

Scanner-IRM :

Centre Louis Neel

Clinique de Talant

Scanner-IRM Valmy

Auxonne

Cabinet de Radiologie

Nuits-Saint-Georges

Cabinet de radiologie

Beaune

Maison de Santé

Scanner Hospices Civils

IRM Imagerie Du Pays Beaunois

JURA

Dole

Polyclinique du Parc

IRM-GIE IRM 39 Nord

Scanner-CH Pasteur

Lons-le-Saunier

Cabinet Duparchy

IRM-GIE IRM 39

Scanner-CH de Lons

Saint-Claude

Cabinet de Radiologie

Scanner du Haut-Jura



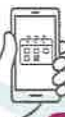

Consultations de vos
examens et RDV
en ligne sur

www.im2p.fr

CÔTE-D'OR

Dijon

Cabinets de Radiologie :

Cabinet du Point Médical
Cabinet Saint-Bénigne
Cabinet Jean Jaurès
Cabinet Quetigny
Cabinet de la Tour Elithis
Maison Médicale Valmy
HPDB - Parc Valmy
Clinique du Parc-Drevon
Clinique de Talant

Scanner-IRM :

Centre Louis Neel
Clinique de Talant
Scanner-IRM Valmy

Auxonne

Cabinet de Radiologie

Nuits-Saint-Georges

Cabinet de radiologie

Beaune

Maison de Santé
Scanner Hospices Civils
IRM Imagerie Du Pays Beaunois

JURA

Dole

Polyclinique du Parc
IRM-GIE IRM 39 Nord
Scanner-CH Pasteur

Lons-le-Saunier

Cabinet Duparchy
IRM-GIE IRM 39
Scanner-CH de Lons

Saint-Claude

Cabinet de Radiologie
Scanner du Haut-Jura

Docteur Valérie LIECHTI

Certifié par signature électronique.



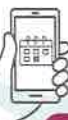

Consultations de vos
examens et RDV
en ligne sur

www.im2p.fr

